Ślinienie u owcy – owca zakażona wirusem choroby niebieskiego języka.

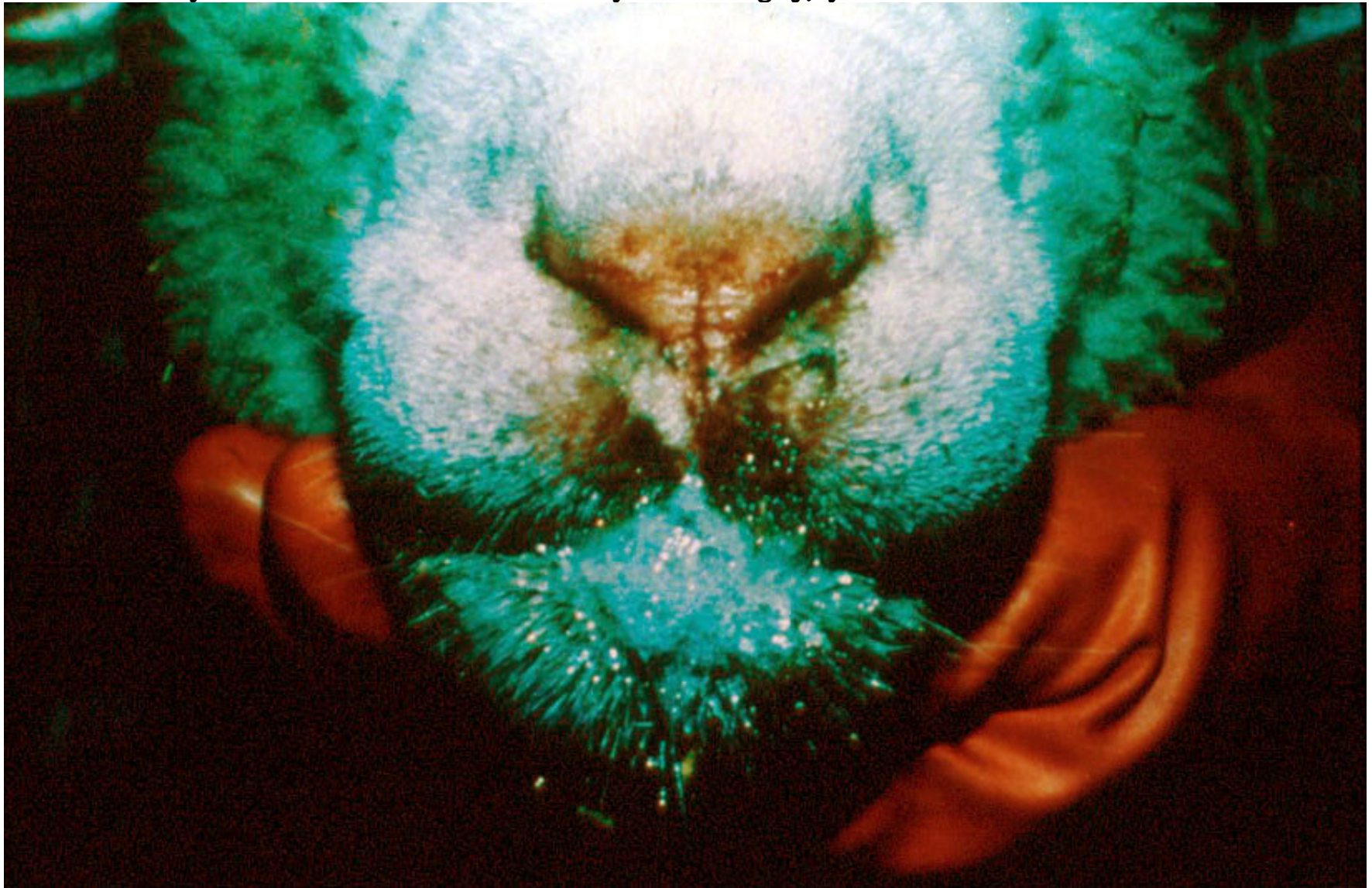

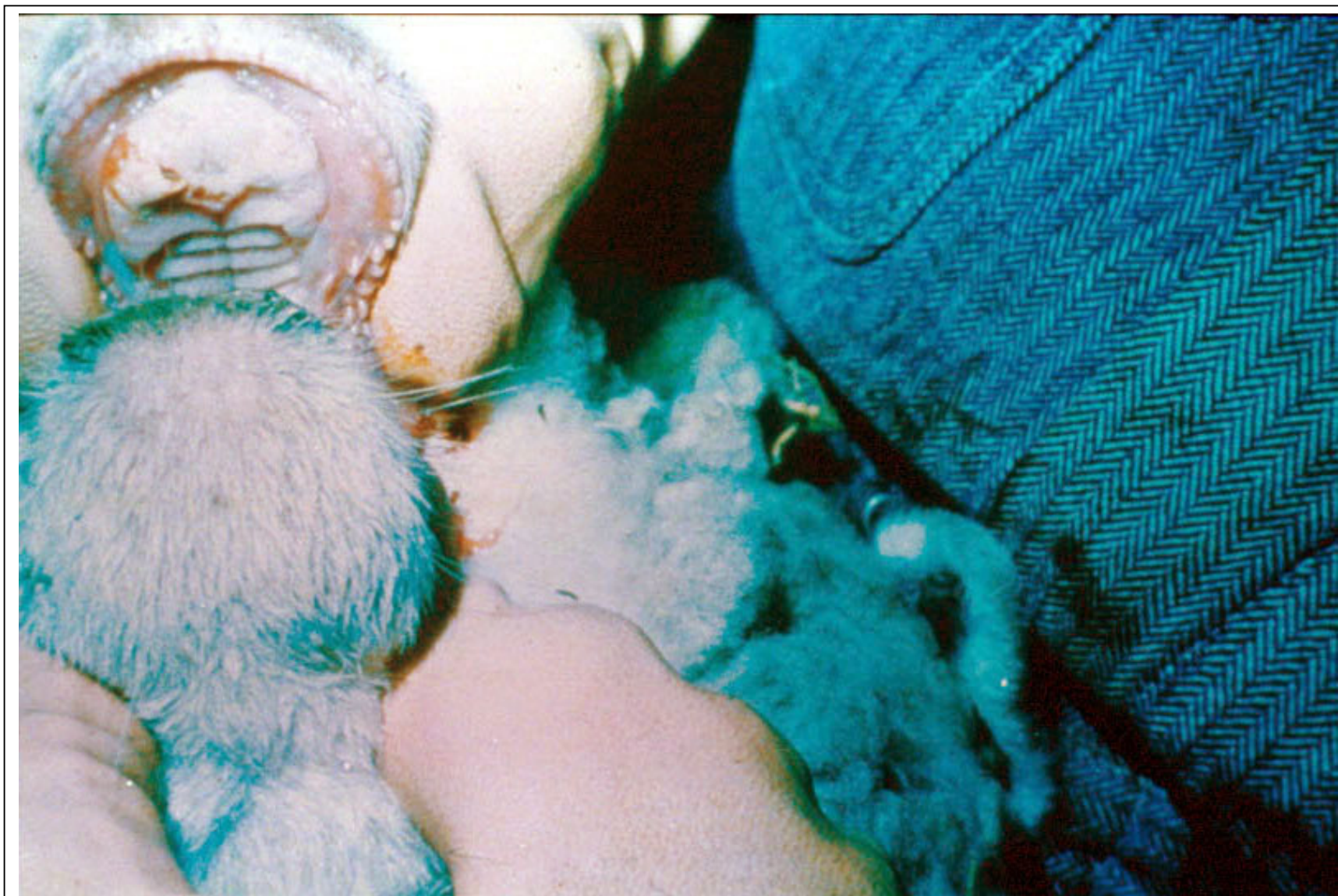

Wyraźny obrzęk i przekrwienie warg i dziąseł oraz martwica błony śluzowej jamy ustnej na opuszce zębowej owcy.

Kulawizna u owcy spowodowana zapaleniem koronki.





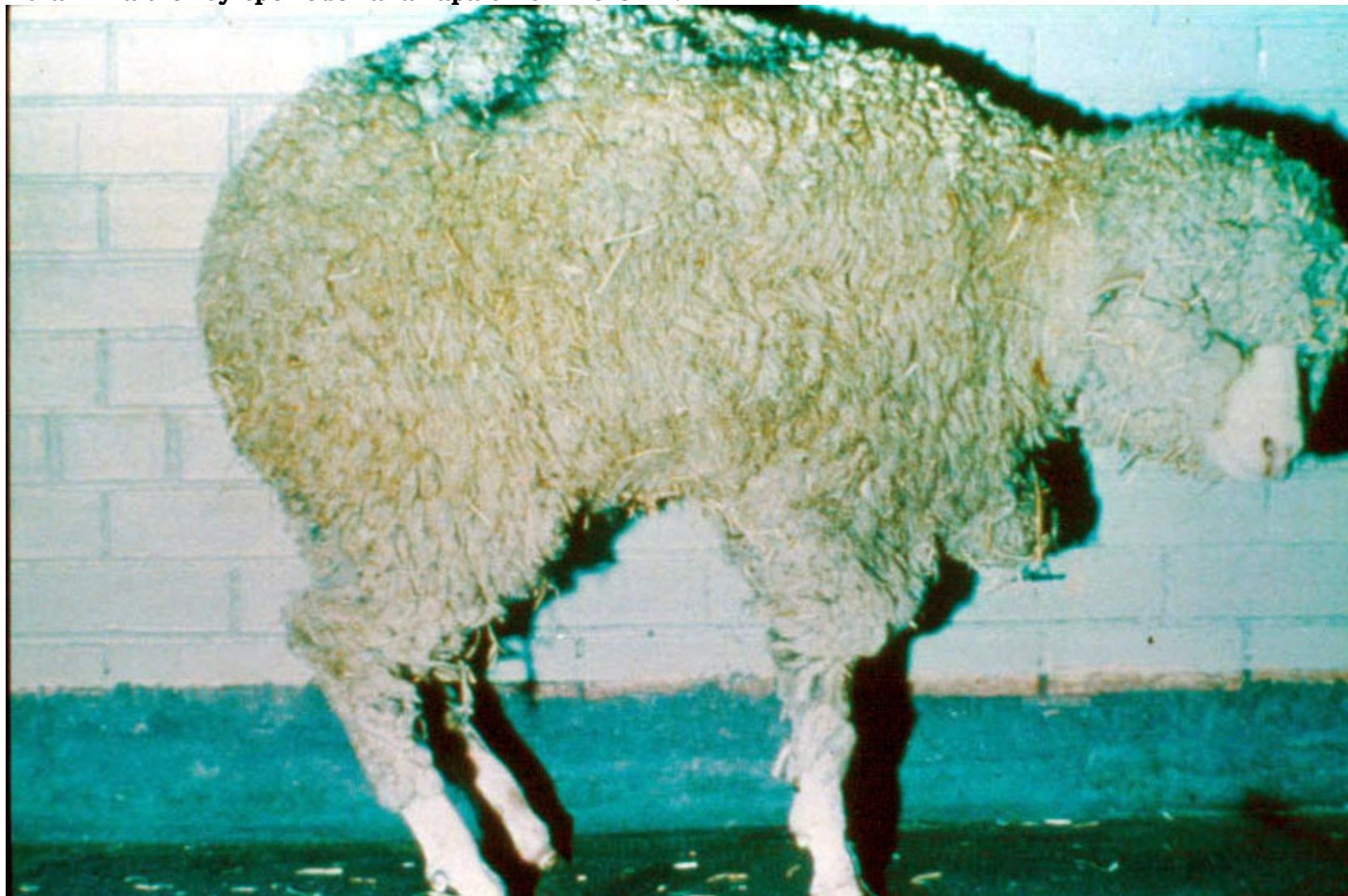

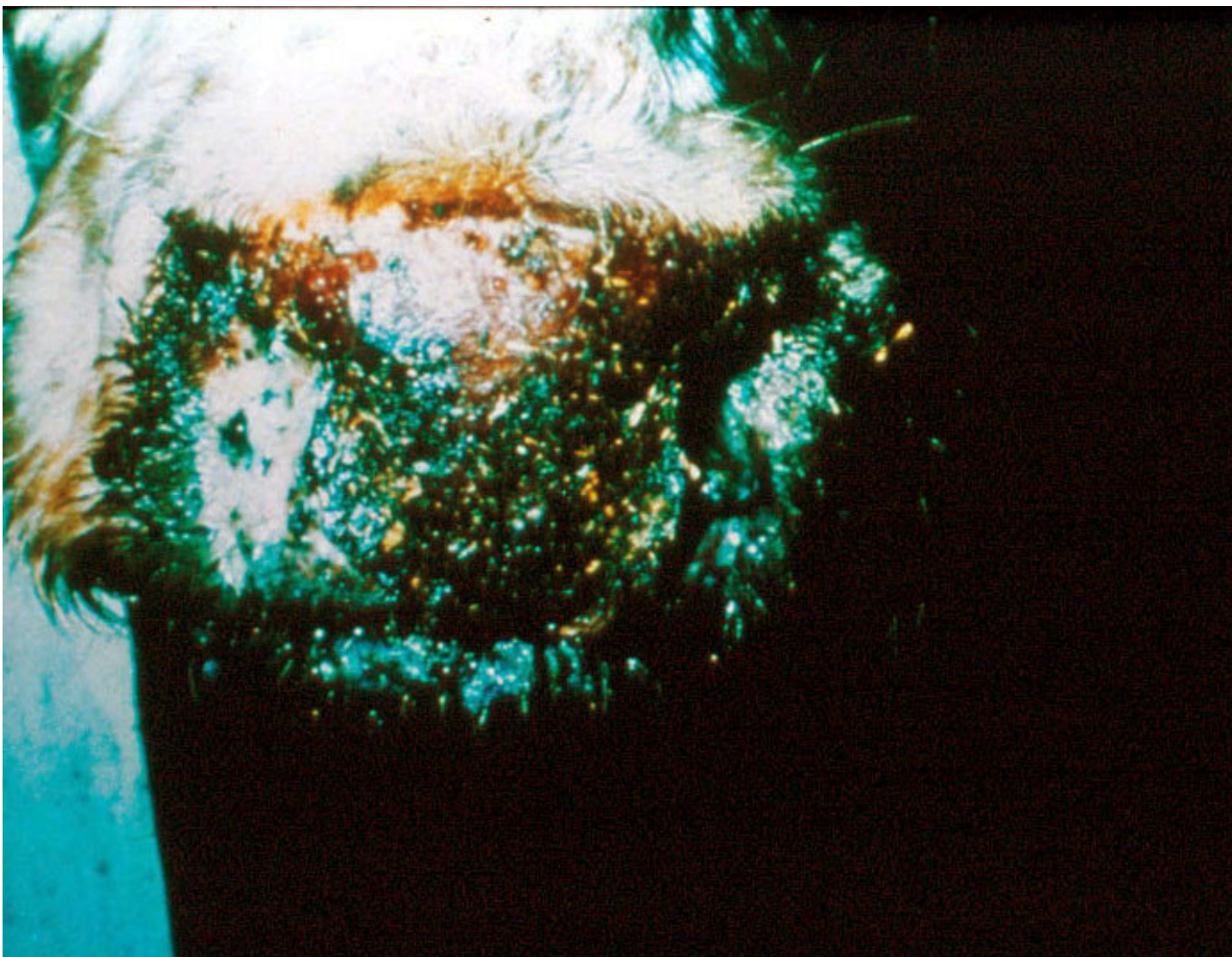

Inkrustacja śluzawicy u bydła („skorupa”).



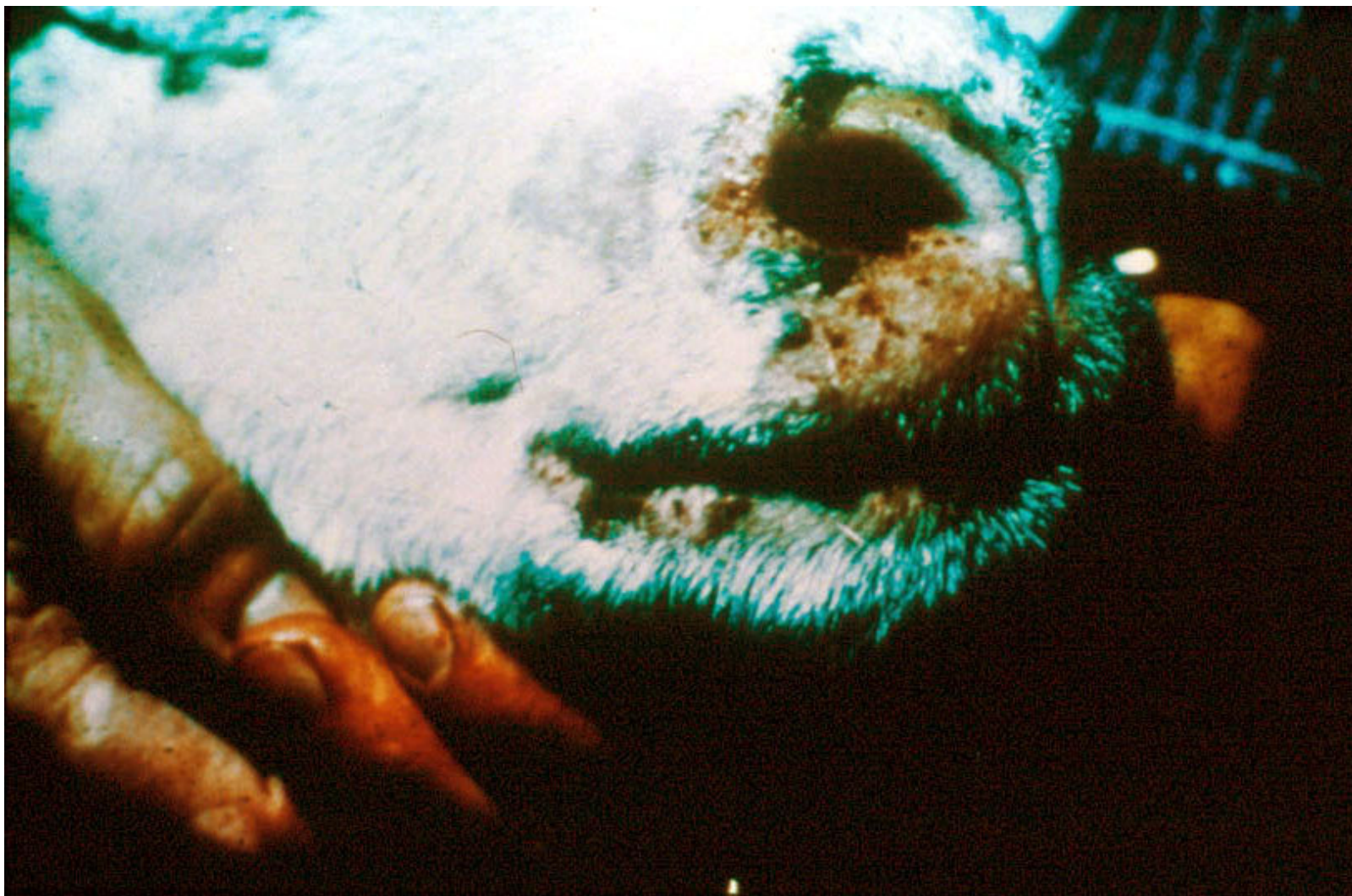

Zeskorupienie skóry wokół nozdrzy i warg u owcy.



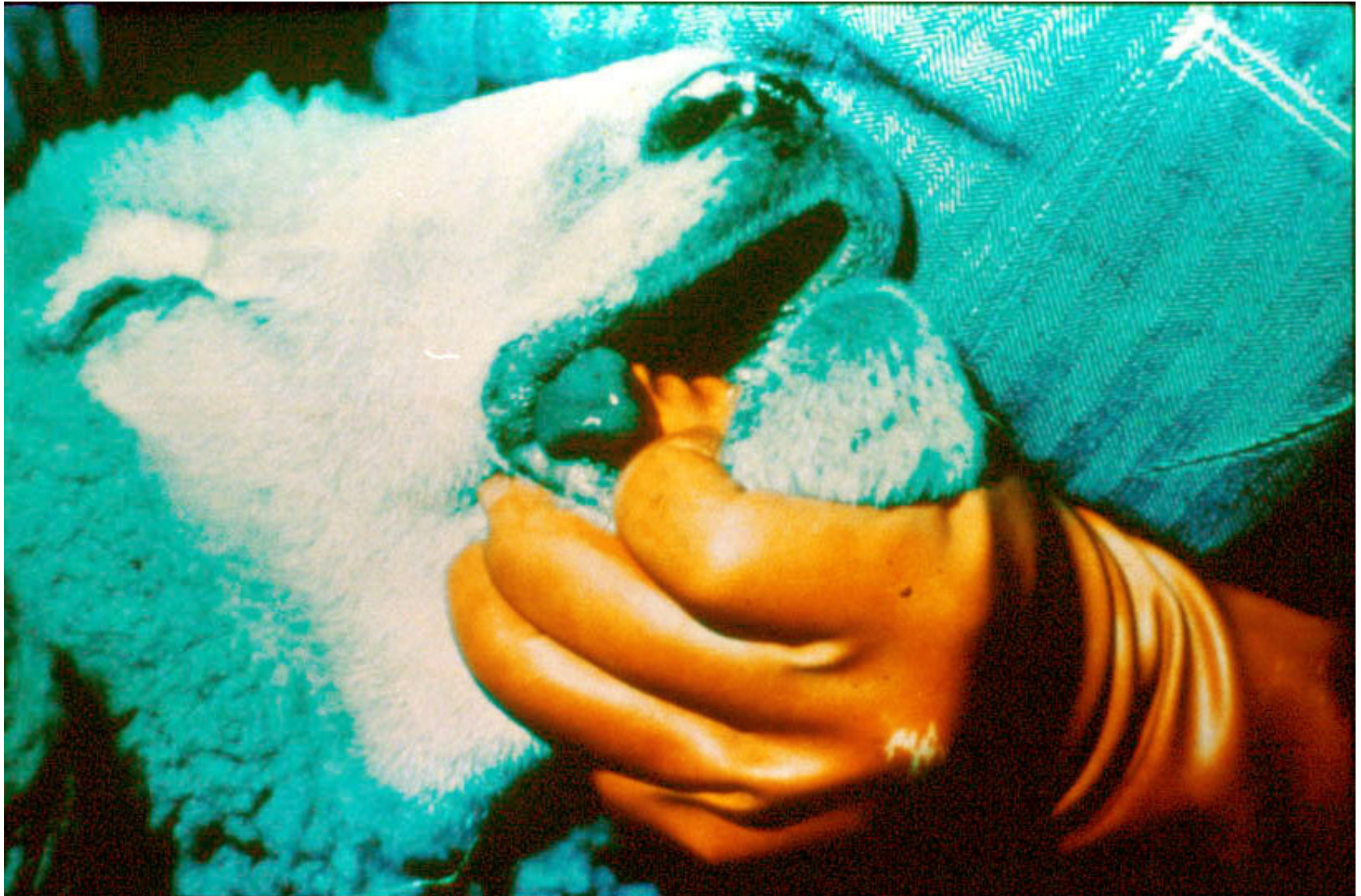

Zasinienie języka i warg u owcy.



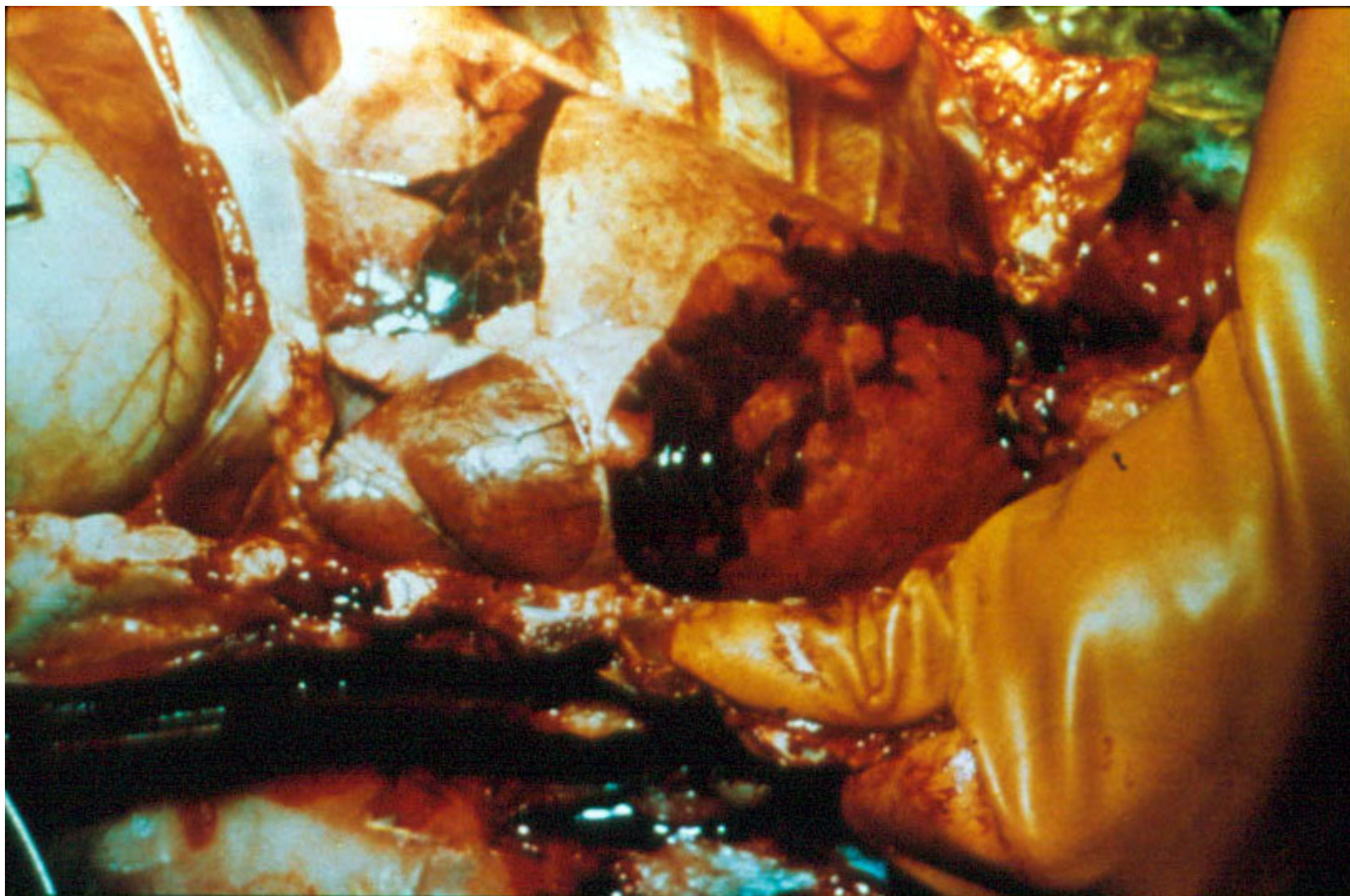

Wtórne pasterełozowe zapalenie płuc u owcy.



Zmiany w postaci ubytków na koronce u owcy.



Zapalenie koronki u owcy.



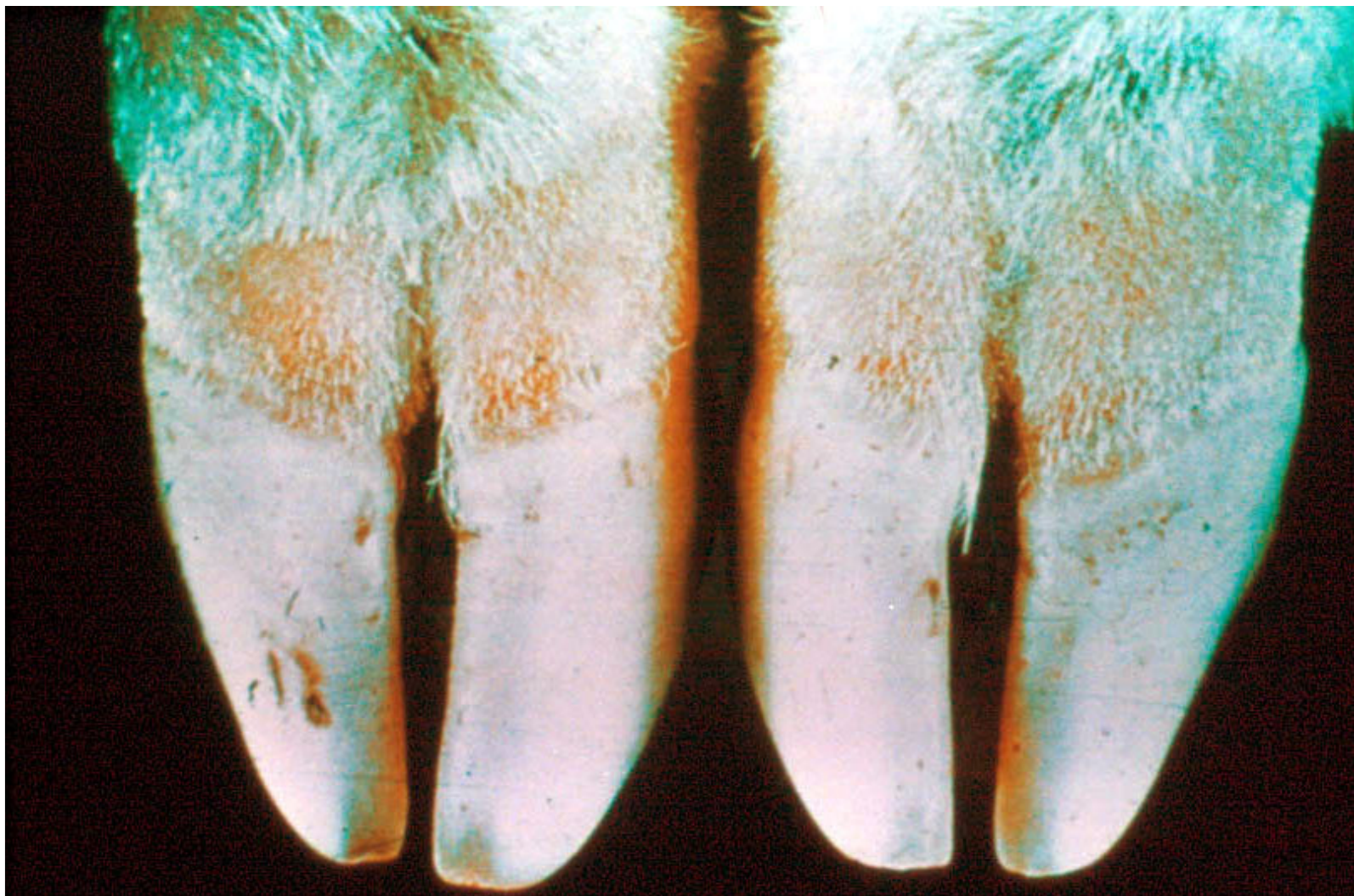

Szeroki pas zaczerwienionej tkanki powyżej koronki u owcy.



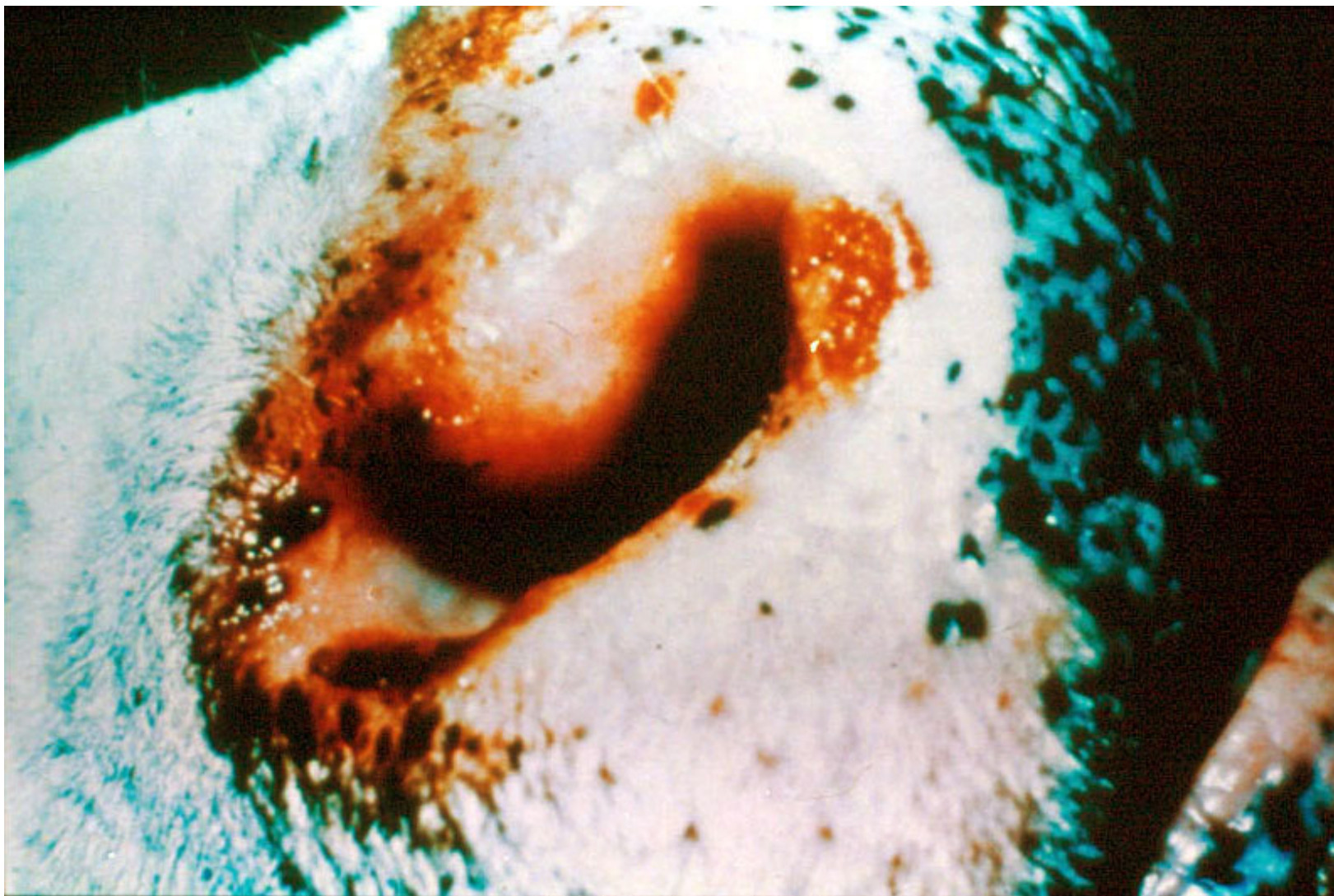

Ubytki i zeskorupienia na brzegu nozdrzy u bydła.



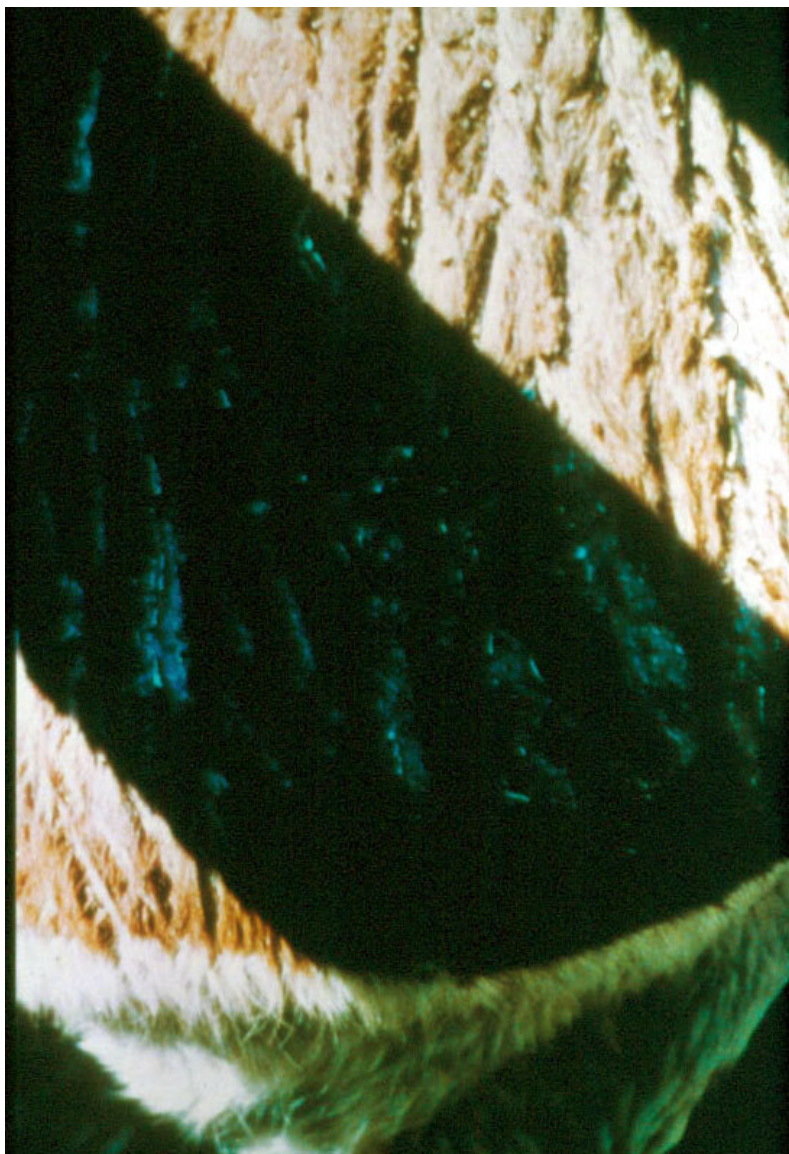

Cienka i popękana skóra (objaw zwykle obserwowany łącznie z ubytkami w okolicy warg).



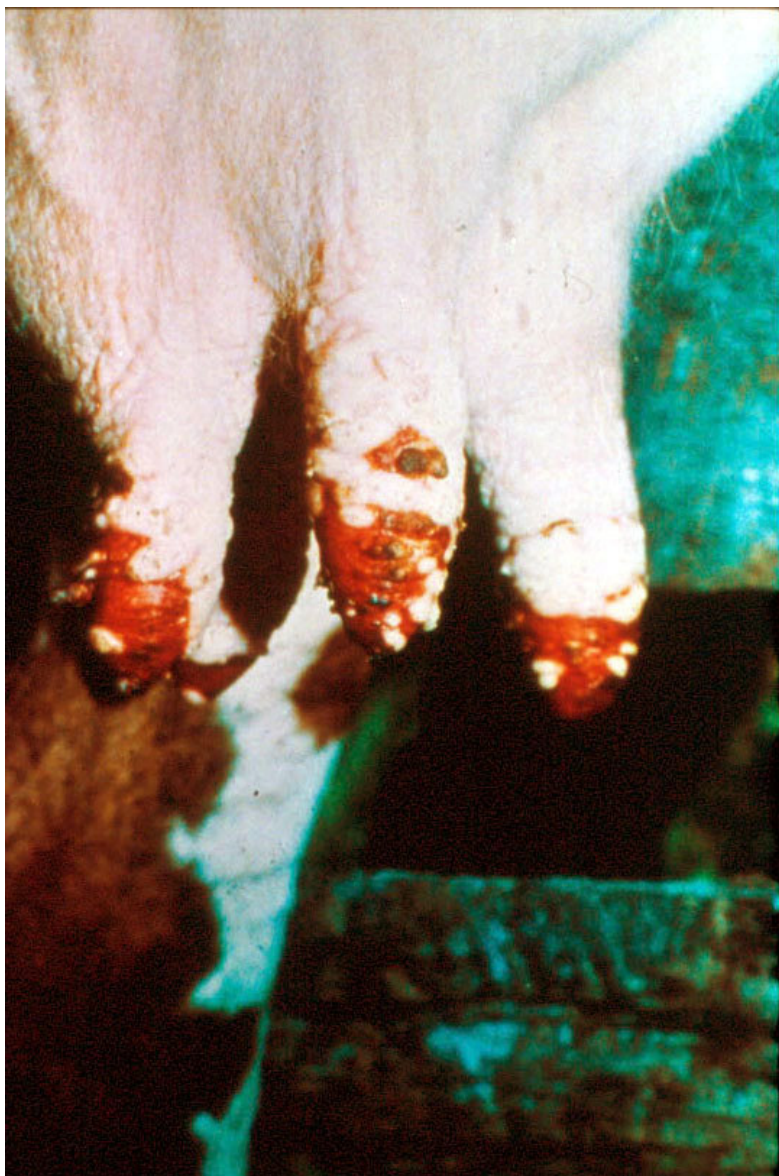

Wyraźne zmiany na strzykach u krowy mlecznej.



Śluzawica o zmienionej barwie („przypalona”).



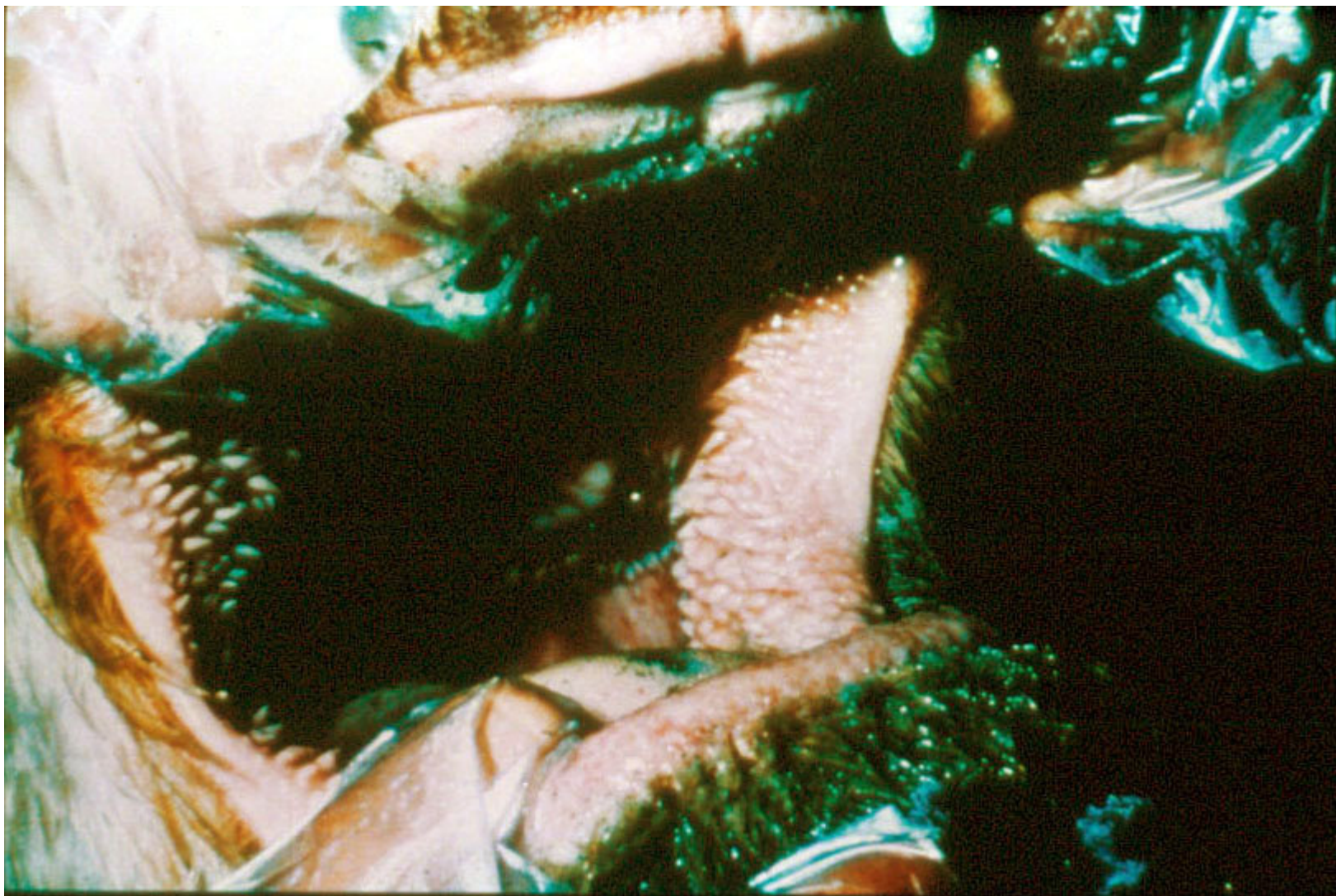

Wyraźne przekrwienie błony śluzowej jamy ustnej bydła.



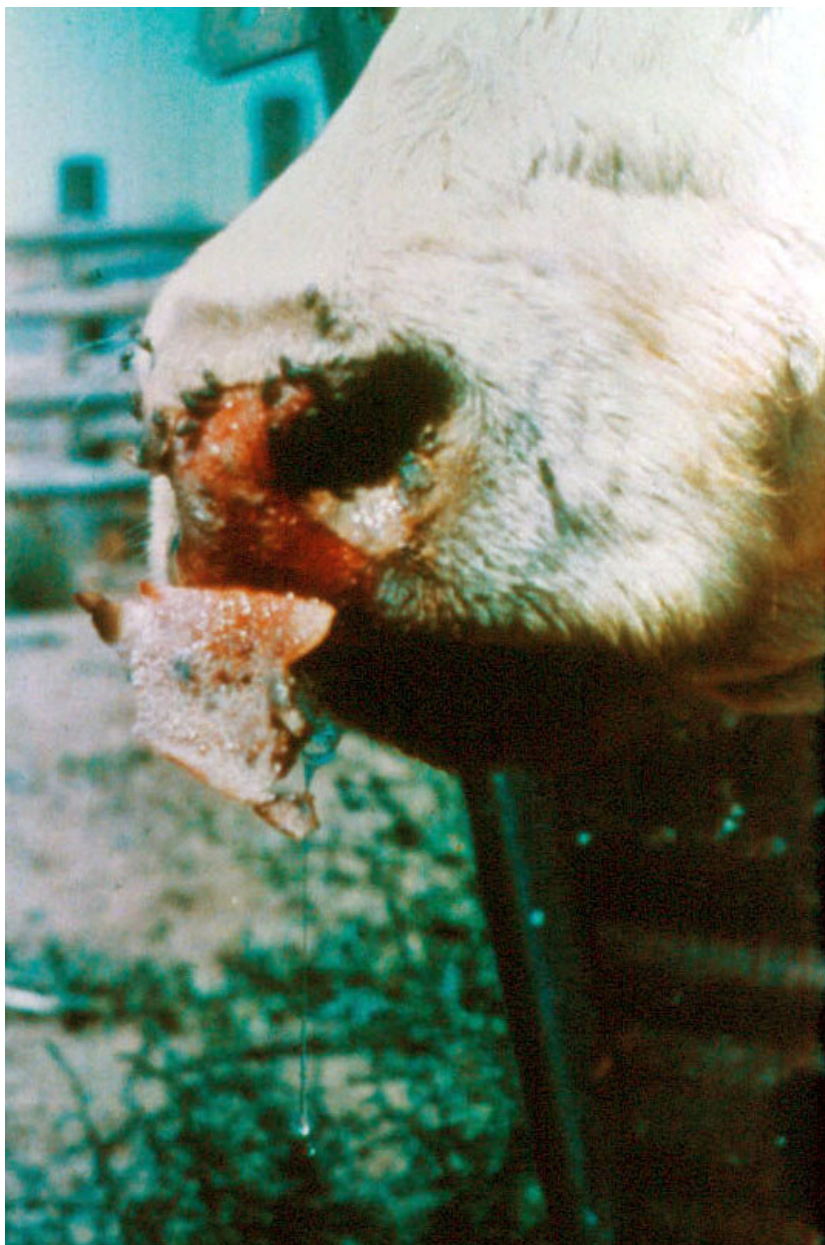

Złuszczenie zeskorupiałej śluzawicy u bydła.